

نام و نام خانوادگی بیمار: راضیه کریمی کرافشانی تاریخ مراجعه: ۱۴۰۵/۰۵/۱۷
نام پزشک معالج: حسنی غروی

سونوگرافی رحم و ضنائم (TVS):

رحم دارای ابعاد نرمال (87*44mm) است.

اکوپترن میومتر نرمال می باشد.

ضخامت مخاط اندومتر (12mm) است.

تخمندانها دارای حجم و اکوی پارانشیمال نرمال می باشد.

تخمندان راست به ابعاد: 34*15mm

تخمندان چپ به ابعاد: 36*19mm

تصویر بقایای فولیول به دیامتر 21mm در تخمدان چپ رویت شد.

اتساع ورید های لگن تا دیامتر 6mm در اندکس سمت چپ مشاهده شد، که مطرح کننده pelvic congestion syndrome می باشد.

لوله فالوپ در سمت چپ مختصر prominent می باشد. سونوگرافی F/U بعد از درمان و چک BHCG توصیه میشود.

ضایعه solid یا cystic در آدنکسها رویت نشد.

در posterior cull de sac مایع آزاد کم دیده شد.



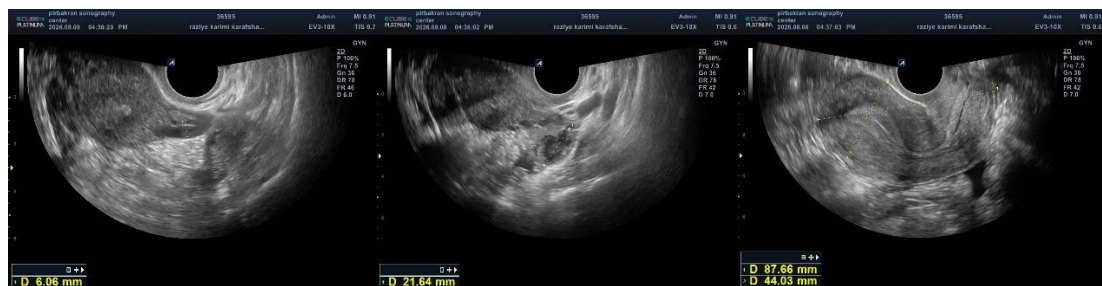

با احترام

دکتر سهیلا فرازمهر

برای مشاهده تصاویر و گزارش سونوگرافی این کد را اسکن کنید



