

نام و نام خانوادگی بیمار: هاجر قاسمی احمدآبادی تاریخ مراجعه: ۱۴۰۵/۰۵/۱۷
نام پزشک معالج: نکین فاضلی مقدم

سونوگرافی پستان و آگزیلاری دو طرف:

خانم 40 ساله و بدون سابقه فامیلی در کانسر پستان و جهت چکاپ مراجعه نموده اند.

نیپل، بافت زیر جلدی و چربی زیر پوست طبیعی است.

اکوپترن پستان ها Heterogeneous Fibroglandular می باشد.

لوبولاسیون نرمال چربی و مسیر لیگامانهای کوپر به صورت نرمال دیده می شود.

تصویر کیست ساده به دیامتر 2.5mm در ساعت 2 near zone برست چپ رویت شد.

تصویر چند کیست ساده به صورت پراکنده به حداکثر دیامتر 5mm در ساعت 4 near zone برست راست رویت شد.

لنف نود های دارای ناف اکوژن (نمای نرمال) با ضخامت کورتکس کمتر از 3mm در آگزیلاری دو سمت رویت می شود.

BIRADS= II

Recommendation: routine screening



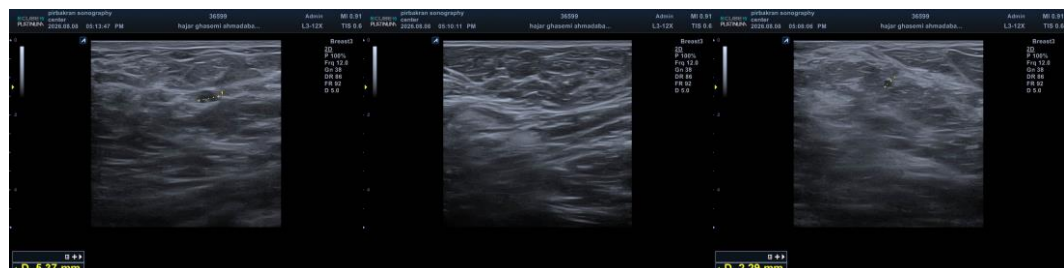

با احترام

دکتر سهیلا فرازمهر

برای مشاهده تصاویر و گزارش سونوگرافی این کد را اسکن کنید

