

نام و نام خانوادگی بیمار: سمیه جعفری رارائی تاریخ مراجعه: ۱۴۰۵/۰۵/۱۷

سونوگرافی رحم و ضمام (TVS):

رحم دارای ابعاد (118*67mm) بزرگتر از نرمال است.

اکوپترن میومتر نرمال می باشد.

تصویر میوم ترانس مورال با اثر فشاری بر روی اندومتر به ابعاد 90*70mm در جدار خلفی رحم رویت شد. FIGO=2-5

ضخامت مخاط اندومتر (5mm) است.

تعدادی کیست نابوتین درون سرویکس به حداکثر دیامتر 7mm رویت شد.

تخمدان راست دارای حجم و اکوی پارانشیمال نرمال می باشد.

تخمدان راست به ابعاد : 35*19mm و حاوی تعدادی فولیکول به حداکثر دیامتر 16mm می باشد.

در تخمدان چپ تصویر کیست همورازیک به دیامتر 37mm رویت شد.

ضایعه solid یا cystic در آدنکس راست رویت نشد.

در posterior cull de sac مایع آزاد کم دیده شد.



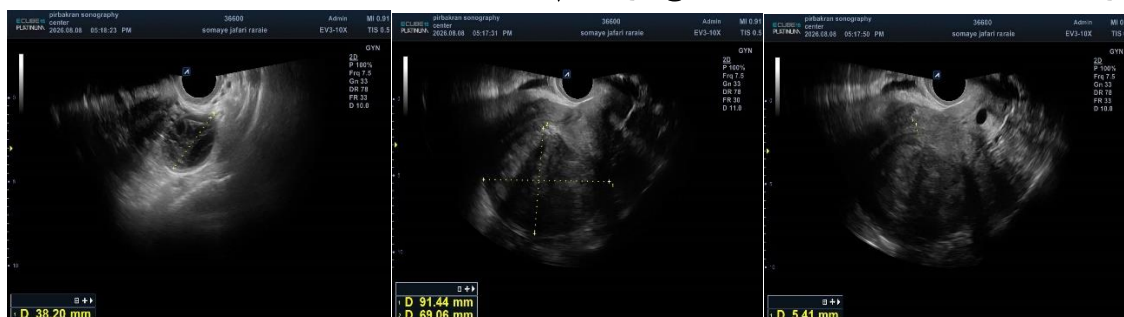

با احترام

دکتر سهیلا فرازمهر

برای مشاهده تصاویر و گزارش سونوگرافی این کد را اسکن کنید

