

نام و نام خانوادگی بیمار: هاجر وکیلی تاریخ مراجعه: ۱۴۰۵/۰۵/۱۷
نام پزشک معالج: محاره رهبری

سونوگرافی رحم و ضنائم (TVS):

رحم دارای ابعاد نرمال ($72 \times 33 \text{ mm}$) است.

اکوپترن میومتر نرمال می باشد.

ضخامت مخاط اندومتر (11 mm) است.

تخمندانها دارای حجم و اکوی پارانشیمال نرمال می باشد.

تخمندان راست به ابعاد: $32 \times 21 \text{ mm}$ و حاوی تعدادی فولیکول به حداکثر دیامتر 17 mm میباشد.

تخمندان چپ به ابعاد: $35 \times 22 \text{ mm}$ و حاوی تعدادی فولیکول به حداکثر دیامتر 16 mm (با جدار ضخیم) میباشد.

ضایعه solid یا cystic در آدنکسها رویت نشد.

در posterior cull de sac مایع آزاد کم دیده شد.



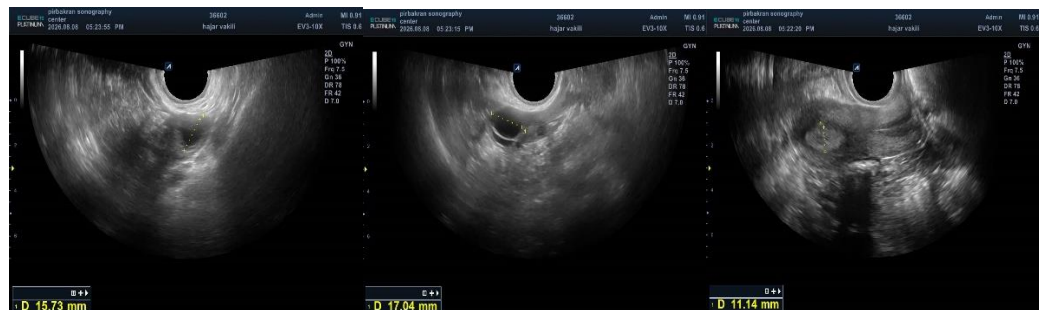

با احترام

دکتر سهیلا فرازمهر

برای مشاهده تصاویر و گزارش سونوگرافی این کد را اسکن کنید

