

نام و نام خانوادگی بیمار: طاهره رضائی تاریخ مراجعه: ۱۴۰۵/۰۵/۱۷
نام پزشک معالج: فروزان شب انکیز

سونوگرافی پستان و آگزیلاری دو طرف:

خانم 48 ساله و بدون سابقه فامیلی در کانسر پستان و جهت چکاپ مراجعه نموده اند.
نیپل، بافت زیر جلدی و چربی زیر پوست طبیعی است.
اکوپترن پستان ها Heterogeneous Fibroglandular می باشد.
لوبولاسیون نرمال چربی و مسیر لیگامانهای کوپر به صورت نرمال دیده می شود.
برست چپ:

تصویر کیست ساده به دیامتر 5.5mm در ساعت 3 mid zone برست چپ رویت شد.
برست راست:

تصویر کیست واجد سپتای ظریف داخلی به دیامتر 5mm در ساعت 9 far zone برست راست رویت شد.

تصویر کیست ساده به دیامتر 4.5mm در ساعت 10 mid zone برست راست رویت شد.

لنف نود های دارای ناف اکوژن (نمای نرمال) با ضخامت کورتکس کمتر از 3mm در آگزیلاری دو سمت رویت می شود.

BIRADS= II

Recommendation: routine screening



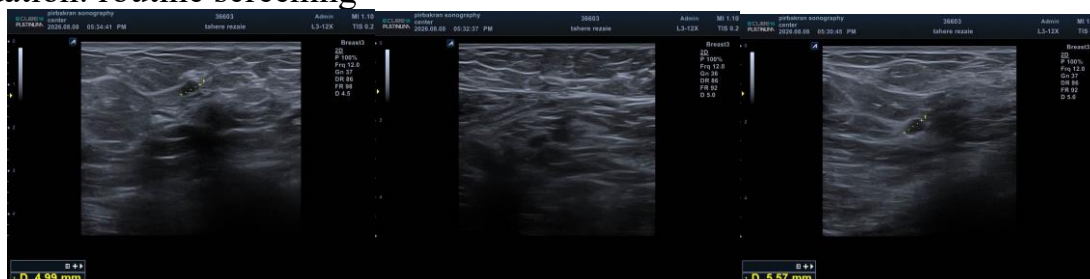

با احترام

دکتر سهیلا فرازمهر

برای مشاهده تصاویر و گزارش سونوگرافی این کد را اسکن کنید

