

نام و نام خانوادگی بیمار: شهربانو قاسمی تاریخ مراجعه: ۱۴۰۵/۰۵/۱۷
نام پزشک معالج: آسیه شوشتری

سونوگرافی پستان و آگزیلاری دو طرف:

خانم 46 ساله و بدون سابقه فامیلی در کانسر پستان و جهت follow up مراجعه نموده اند .
نیپل، بافت زیر جلدی و چربی زیر پوست طبیعی است.
اکوپترن پستان ها Heterogeneous Fibroglandular می باشد.
لوبولاسیون نرمال چربی و مسیر لیگامانهای کوپر به صورت نرمال دیده می شود.
داکت اکتازی خفیف با ارجحیت در نواحی رتروارئولار حاوی ذرات اکوژن داخلی و فاقد فلوئ عروقی در هر دو
برست تا دیامتر 6mm در سمت چپ و در سمت راست تا دیامتر 6.8mm رویت شد.

لنفادنوپاتی آگزیلاری با نمای پاتولوژیک دیده نشد.
با توجه به اینکه مراجعه کننده large breast می باشد و امکان مخفی ماندن ضایعات عمقی با سونوگرافی وجود
دارد بررسی تکمیلی با ماموگرافی پیشنهاد میشود.
*لنف نود های دارای ناف اکوژن (نمای نرمال) با ضخامت کورتکس کمتر از 3mm در آگزیلاری دو سمت رویت
می شود.

BIRADS= II

Recommendation: routine screening

3: Follow Up Sonography 6 Months Later

IVa: CNB



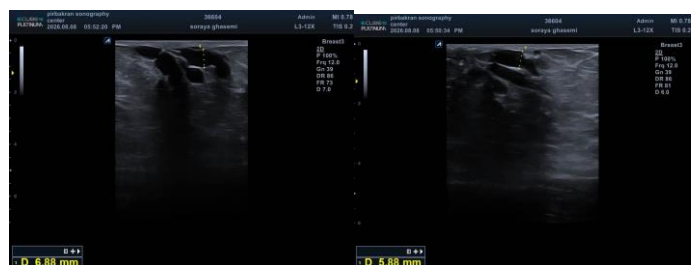

با احترام

دکتر سهیلا فرازمهر

برای مشاهده تصاویر و گزارش سونوگرافی این کد را اسکن کنید



