

نام و نام خانوادگی بیمار: فیروز رحمانی تاریخ مراجعه: ۱۴۰۵/۰۵/۱۷
نام پزشک معالج: مرتضی لطفی

سونوگرافی بیضه ها و اینگوئینال دو طرف:

ضخامت اسکروتوم طبیعی است.

ابعاد بیضه راست: 34*17mm

ابعاد بیضه چپ: 33*18mm

هر دو بیضه دارای ابعاد، شکل و حدود و اکوی پارانشیمال نرمال هستند.

هر دو اپیدیدیم دارای اندازه طبیعی و اکوی پارانشیمال نرمال است.

هیدروسل کم تا متوسط در هر دو سمت رویت شد.

در قسمت فوقانی بیضه راست تصویر ضایعه بیضوی ایزواکو با بیضه به دیامتر 7mm مشاهده شد که

مطرح کننده اپاندیس بیضه میباشد. ضایعه مشابه به دیامتر 4mm در مجاورت فوقانی بیضه چپ

رویت شد.

تصویر کیست ساده به دیامتر 7mm در head اپیدیدیم سمت چپ رویت شد.

در بررسی از کانال اینگوئینال دو طرف شواهدی به نفع دیفکت هرنی رویت نشد.



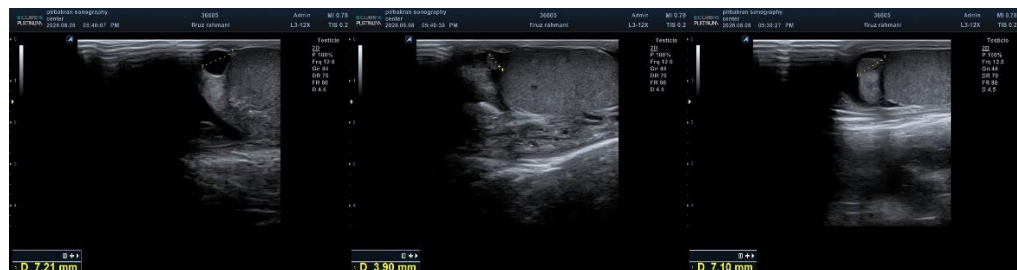

با احترام

دکتر سهیلا فراز مهر

برای مشاهده تصاویر و گزارش سونوگرافی این کد را اسکن کنید

