

نام و نام خانوادگی بیمار: زهرا علی زاده کافشانی تاریخ مراجعه: ۱۴۰۵/۰۵/۱۷
نام پزشک معالج: فائزه طغیانی

سونوگرافی رحم و ضنائم (TVS):

رحم دارای ابعاد نرمال (41×77 mm) است.

اکوپترن میومتر نرمال می باشد.

تصویر چند میوم اینترامورال پراکنده به حداکثر دیامتر 9 mm در رحم رویت شد. FIGO=4
تصویر تعدادی فوکوس هایپراکو درون میومتر در مجاورت اندومتر مشاهده شد، که مطرح کننده
کانون اندومیوزیس میباشد.

ضخامت مخاط اندومتر (8 mm) است.

تخمدها دارای حجم و اکوی پارانشیمال نرمال می باشد.

تخمدها راست به ابعاد: 19×27 mm و حاوی تعدادی فولیکول به حداکثر دیامتر 24 mm (با نمای
هموراژیک) میباشد.

تخمدها چپ به ابعاد: 18×25 mm و حاوی تعدادی فولیکول به حداکثر دیامتر 17 mm میباشد.

ضایعه solid یا cystic در آدنکسها رویت نشد.

در posterior cull de sac مایع آزاد کم دیده شد.



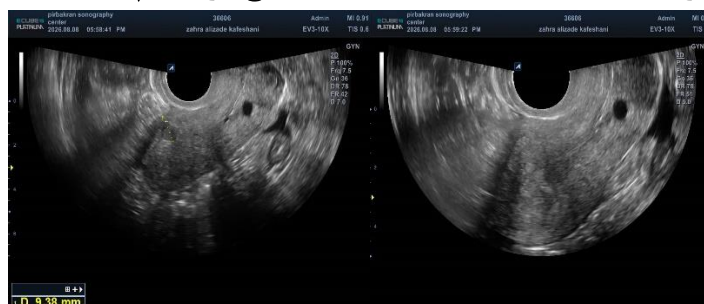

با احترام

دکتر سهیلا فرازمهر

برای مشاهده تصاویر و گزارش سونوگرافی این کد را اسکن کنید



