

نام و نام خانوادگی بیمار: هاجر توکلی دارگانی تاریخ مراجعه: ۱۴۰۵/۰۵/۱۷

نام پزشک معالج: الهام یزدانی

سونوگرافی رحم و ضامئ (TVS):

رحم نمای retro verted-retro flexed دارای ابعاد نرمال (93*58mm) بزرگتر از نرمال است. اکوپترن میومتر هتروژن می باشد که مرز بین اندومتر و میومتر به وضوح رویت نمیگردد و همچنین تصویر فوکوس های اکوژن درون میومتر رویت شد، که مجموع شواهد مطرح کننده ادنومیوزیس می باشد. ضخامت مخاط اندومتر در ناحیه فوندوس (12mm) دارای نمای هتروژن می باشد. درون حفره اندومتر در سمت راست فوندوس تصویر ناحیه بیضوی هایپواکو/هترواکو با حواشی ناواضح به ابعاد تقریبی 15*9mm مشاهده شد، مواردی چون پولیپ اندومتریال و یا میوم ساب موکوزال در تشخیص افتراقی قرار دارد. (سونوگرافی F/U یا بررسی دقیق تر با هیستروسونوگرافی توصیه میشود).

تخمندانها دارای حجم و اکوی پارانشیمال نرمال می باشد.

تخمندان راست به ابعاد : 34*17mm و حاوی تعدادی فولیکول به حداکثر دیامتر 15mm می باشد.

تخمندان چپ به ابعاد : 31*19mm و حاوی تعدادی فولیکول به حداکثر دیامتر 19mm می باشد.

ضایعه solid یا cystic در آدنکسها رویت نشد.

در posterior cull de sac مایع آزاد کم دیده شد.



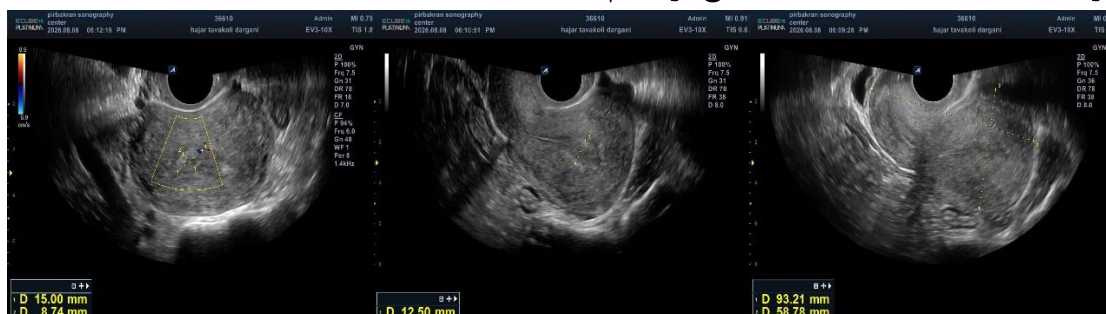

با احترام

دکتر سهیلا فرازمهر

برای مشاهده تصاویر و گزارش سونوگرافی این کد را اسکن کنید

