

نام و نام خانوادگی بیمار: فیروزه جعفری تاریخ مراجعه: ۱۴۰۵/۰۵/۱۷
نام پزشک معالج: منیا هاشمی

سونوگرافی پستان و آگزیلاری دو طرف:

خانم 50 ساله و بدون سابقه فامیلی در کانسر پستان و جهت follow up مراجعه نموده اند .
نیپل، بافت زیر جلدی و چربی زیر پوست طبیعی است.

اکوپترن پستان ها Heterogeneous Fibroglandular می باشد.

لوبولاسیون نرمال چربی و مسیر لیگامانهای کوپر به صورت نرمال دیده می شود.

تصویر کیست ساده به دیامتر 3mm در ساعت 1mid zone برست چپ رویت شد.

تصویر Mass هایپو اکو به دیامتر 4mm به صورت Oval موازی با سطح پوست با حاشیه کاملاً مشخص در

ساعت 1near zone برست سمت چپ رویت می شود که در درجه اول مطرح کننده ضایعات probably

benign نظیر فیبروآدنوم می باشد مشاهده شد. (stable)

لنف نود های دارای ناف اکوژن (نمای نرمال) با ضخامت کورتکس کمتر از 3mm در آگزیلاری دو سمت رویت می شود.

BIRADS= II

Recommendation: routine screening



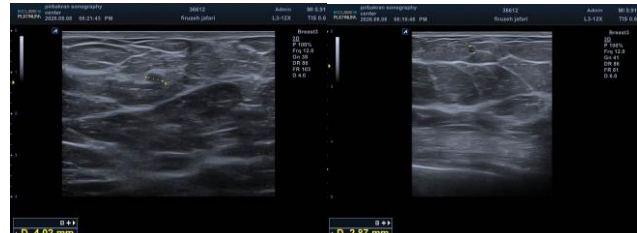

با احترام

دکتر سهیلا فرازمهر

برای مشاهده تصاویر و گزارش سونوگرافی این کد را اسکن کنید

