

نام و نام خانوادگی بیمار: میلاد نوری تاریخ مراجعه: ۱۴۰۵/۰۵/۱۷
نام پزشک معالج: فرینام صالح پور

سونوگرافی نسج نرم قدام شکم در اطراف ناف :

شواهدی به نفع توده فضاگیر و یا ابرسه و collection و لنف ادنوپاتی و دیفکت هرنی رویت نشد .



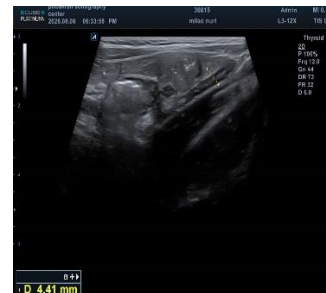

با احترام
دکتر سهیلا فرازمهر

برای مشاهده تصاویر و گزارش سونوگرافی این کد را اسکن کنید

