

نام و نام خانوادگی بیمار: مریم باربان تاریخ مراجعه: ۱۴۰۵/۰۵/۱۷
نام پزشک معالج: فروزان شب انگیز

سونوگرافی رحم و ضنائم (TVS):

رحم دارای ابعاد نرمال (65*33mm) است.

اکوپترن میومتر هتروژن می باشد.

ضخامت مخاط اندومتر نرمال (4mm) است.

تخمندانها دارای حجم و اکوی پارانشیمال نرمال و فاقد فولیکول فعال می باشد.

تخمندان راست به ابعاد : 20*12mm

تخمندان چپ به ابعاد : 22*15mm

ضایعه solid یا cystic در آدنکسها رویت نشد.

در posterior cul de sac مایع آزاد دیده نشد.



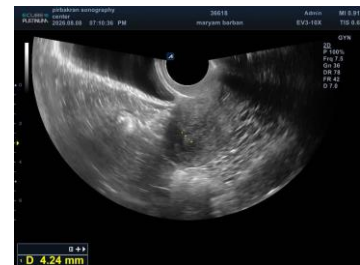

با احترام

دکتر سهیلا فراز مهر

برای مشاهده تصاویر و گزارش سونوگرافی این کد را اسکن کنید

