

نام و نام خانوادگی بیمار: زهرا عشوری تاریخ مراجعه: ۱۴۰۵/۰۵/۱۷
نام پزشک معالج: مجید زبلی

سونوگرافی شکم و لگن :

شکل ، ابعاد کبد طبیعی است.
اکوی پارانشیمال کبد افزایش یافته معادل Fatty liver grade I-II می باشد.
قطر ورید پورت ، CBD و وریدهای کبدی نرمال هستند.
طحال با (Spleen Span =135mm) بزرگتر از نرمال است .
کیسه صفرا دارای حجم و ضخامت جداری نرمال است.
درون کیسه صفرا تصویر تعدادی سنگ به مجموع دیامتر 27mm رویت شد.
پانکراس ، آئورت و پارائورت طبیعی هستند.
هر دو کلیه دارای شکل، ابعاد ، ضخامت و اکوی پارانشیمال طبیعی است.
کلیه راست به طول 120mm و ضخامت پارانشیمال 13mm
کلیه چپ به طول 124mm و ضخامت پارانشیمال 14mm
تصویر سنگ / هیدرونفروز / توده فضاگیر در کلیه ها دیده نشد.
مثانه دارای ضخامت جداری نرمال و عاری از سنگ و توده است.
رحم دارای شکل و ابعاد (90*47mm) حداکثر نرمال است. اکوپترن میومتر طبیعی است.
ضخامت مخاط اندومتر نرمال (6mm) است.
تخمدها دارای حجم و اکوی پارانشیمال نرمال می باشد.
تخمدها راست به ابعاد: 35*21mm
تخمدها چپ به ابعاد: 32*22mm
ضایعه solid یا cystic در آدنکسها رویت نشد.
در حفره شکم و لگن مایع آزاد رویت نشد.



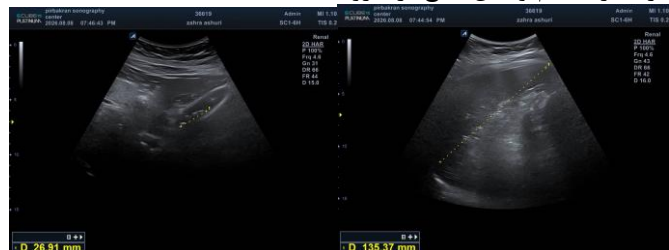

با احترام

دکتر سهیلا فرازمهر

برای مشاهده تصاویر و گزارش سونوگرافی این کد را اسکن کنید

