

نام و نام خانوادگی بیمار: فاطمه احمدی ونهری تاریخ مراجعه: ۱۴۰۵/۰۵/۱۷
نام پزشک معالج: رضاعلیپور

سونوگرافی کلیه ها و مجاری ادراری:

هر دو کلیه دارای شکل، ابعاد، ضخامت و اکوی پارانشیمال طبیعی است.

کلیه راست به طول 100mm و ضخامت پارانشیمال 12mm

کلیه چپ به طول 105mm و ضخامت پارانشیمال 11mm

هیدرونفروز در کلیه ها دیده نشد.

تصویر سنگ به دیامتر 4mm در کالیس تحتانی کلیه چپ دیده شد.

تصویر سنگ به دیامتر 3mm در کالیس میانی کلیه راست رویت شد.

تصویر کیست پاراپلوئیک ساده به دیامتر 8mm در پل میانی کلیه چپ مشاهده شد.

تصویر کیست کورتیکال ساده به دیامتر 10mm در پل میانی کلیه راست رویت شد.

مثانه دارای ضخامت جداری نرمال و فاقد سنگ و توده فضاگیر میباشد.



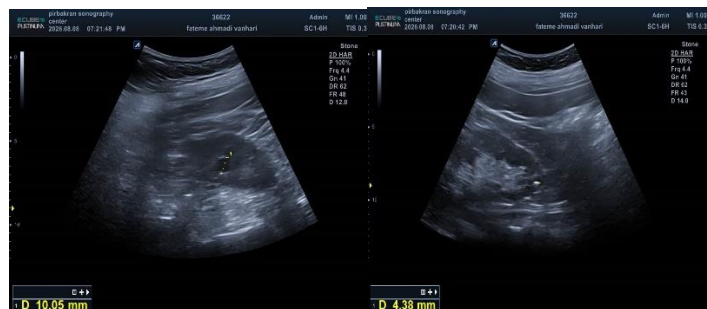

با احترام

دکتر سهیلا فرازمهر

برای مشاهده تصاویر و گزارش سونوگرافی این کد را اسکن کنید

