نام و نام خانوادگی بیمار: فاطمه اخوان بروزادی تاریخ مراجعه: ۱۴۰۵/۰۵/۱۷
نام پزشک معالج: حبیب اله حسینی

سونوگرافی کلیه ها و مجاری ادراری:

کلیه راست دارای شکل، ابعاد، ضخامت و اکوی پارانشیمال طبیعی است.
کلیه راست به طول 114mm و ضخامت پارانشیمال 12mm
اکوی پارانشیمال کلیه چپ افزایش یافته است. لذا تطبیق با BUN/Cr توصیه می شود.
کلیه چپ به طول 77mm و ضخامت پارانشیمال 7mm (کوچکتر از نرمال)
هیدرونفروز در کلیه ها دیده نشد.
Microlithiasis به دیامتر 2.5mm در کالیس میانی کلیه راست رویت شد.
تصویر کیست کورتیکال به دیامتر 11mm در پل تحتانی و 38mm در پل میانی کلیه چپ
مشاهده شد.
مثانه دارای ضخامت جداری نرمال و فاقد سنگ و توده فضاگیر میباشد.



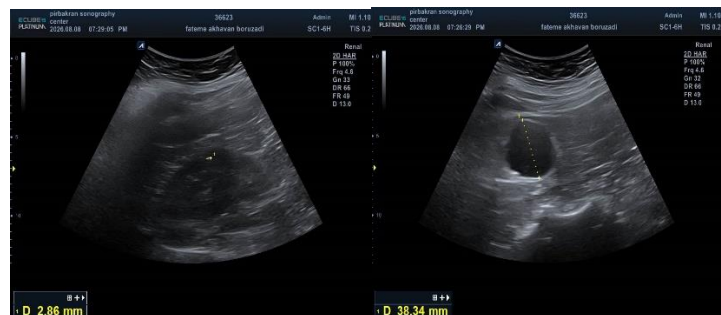

با احترام

دکتر سهیلا فرازمهر

برای مشاهده تصاویر و گزارش سونوگرافی این کد را اسکن کنید



