

نام و نام خانوادگی بیمار: فاطمه بکرانی بالانی

نام پزشک معالج: حبیب الہ حسینی

سونوگرافی شکم و لگن :

شکل ، ابعاد و اکوی پارانشیمال کبد طبیعی است.
 قطر ورید پورت ، CBD و وریدهای کبدی نرمال هستند.
 طحال با (Spleen Span =80mm) نرمال است .
 کیسه صفرا دارای حجم و ضخامت جداری نرمال است. سنگ و اسلاژ درون آن رویت نشد.
 پانکراس ، آئورت و پارآئورت طبیعی هستند.
 هر دو کلیه دارای شکل، ابعاد ، ضخامت و اکوی پارانشیمال طبیعی است.
 کلیه راست به طول 103mm و ضخامت پارانشیمال 12mm
 کلیه چپ به طول 106mm و ضخامت پارانشیمال 16mm
 تصویر سنگ / هیدرونفروز / توده فضاگیر در کلیه ها دیده نشد.
 مثانه دارای ضخامت جداری نرمال و عاری از سنگ و توده است.
 رحم و تخمدان ها با نمای Atrophic متناسب با سن مشاهده گردید.
FIGO=4 تصویر میوم اینترامورال به دیامتر 9mm در جدار راست رحم رویت شد.
 ضایعه solid یا cystic در آدنکسها رویت نشد.
 در حفره شکم و لگن مایع آزاد رویت نشد.



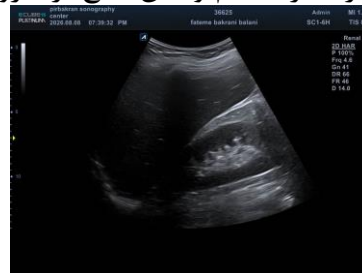

با احترام

دکتر سہیلا فرازمهر

برای مشاهده تصاویر و گزارش سونوگرافی این کد را اسکن کنید

