

نام و نام خانوادگی بیمار: طاهره نوروزی بروزادی تاریخ مراجعه: ۱۴۰۵/۰۵/۱۷
نام پزشک معالج: آسیه شوشتری

سونوگرافی رحم و ضمام (TVS):

رحم دارای ابعاد نرمال (59*35mm) است.

اکوپترن میومتر هتروژن می باشد.

ضخامت مخاط اندومتر (thin) است.

تخمندانها دارای نمای atrophic می باشد.

تخمندان راست به ابعاد : 25*12mm

تخمندان چپ به ابعاد : 21*13mm

ضایعه solid یا cystic در آدنکسها رویت نشد.

در posterior cull de sac مایع آزاد دیده نشد.



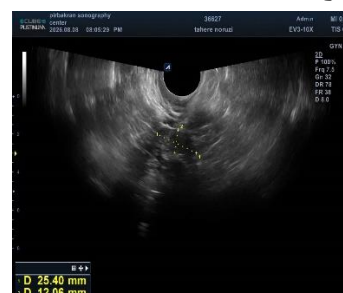

با احترام

دکتر سهیلا فرازمهر

برای مشاهده تصاویر و گزارش سونوگرافی این کد را اسکن کنید

