

**نام و نام خانوادگی بیمار: ملیکا مرادی سیاه افشاری تاریخ مراجعه: ۱۴۰۵/۰۵/۱۷**  
نام پزشک معالج: فرزاد آبخو

### **سونوگرافی رحم و ضامئ:**

رحم دارای ابعاد نرمال (30\*65mm) است.

اکوپترن میومتر نرمال می باشد.

ضخامت مخاط اندومتر نرمال (6mm) است.

تخمندانها دارای حجم و اکوی پارانشیمال نرمال می باشد.

تخمندان راست به ابعاد : 30\*12mm

تخمندان چپ به ابعاد : 32\*14mm

ضایعه solid یا cystic در آدنکسها رویت نشد.

در posterior cul de sac مایع آزاد کم دیده شد.



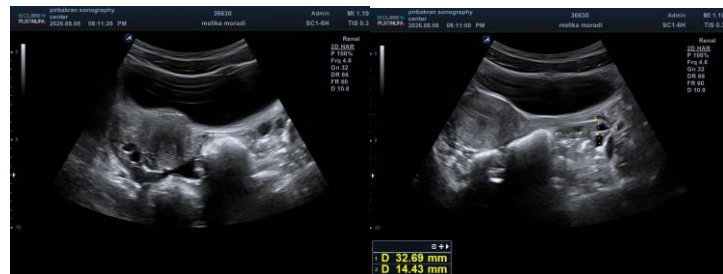

**با احترام**

**دکتر سهیلا فراز مهر**

برای مشاهده تصاویر و گزارش سونوگرافی این کد را اسکن کنید

