

نام و نام خانوادگی بیمار: رها وکیلی سهروفیروزانی
نام پزشک معالج: پریشان زرگر

تاریخ مراجعه: ۱۴۰۵/۰۵/۱۷

سونوگرافی شکم و لگن :

شکل ، ابعاد و اکوی پارانشیمال کبد طبیعی است.
قطر ورید پورت ، CBD و وریدهای کبدی نرمال هستند.
طحال با (Spleen Span = 100mm) نرمال است .
طحال فرعی به دیامتر 7mm در مجاورت ناف طحال رویت شد.
کیسه صفرا دارای حجم و ضخامت جداری نرمال است. سنگ و اسلاژ درون آن رویت نشد.
پانکراس ، آئورت و پاراآئورت طبیعی هستند.
هر دو کلیه دارای شکل، ابعاد ، ضخامت و اکوی پارانشیمال طبیعی است.
کلیه راست به طول 95mm و ضخامت پارانشیمال 11mm
کلیه چپ به طول 95mm و ضخامت پارانشیمال 12mm
تصویر سنگ / هیدرونفروز / توده فضاگیر در کلیه ها دیده نشد.
مثانه دارای ضخامت جداری نرمال و عاری از سنگ و توده است.
رحم دارای شکل و ابعاد نرمال (mm) است. اکوپترن میومتر طبیعی است.
ضخامت مخاط اندومتر نرمال (mm) است.
تخمدها دارای حجم و اکوی پارانشیمال نرمال می باشد.
تخمدها راست به ابعاد: mm
تخمدها چپ به ابعاد: mm
ضایعه solid یا cystic در آدنکسها رویت نشد.
در حفره شکم و لگن مایع آزاد رویت نشد.



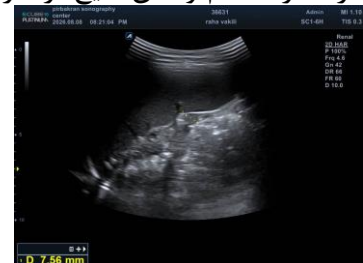

با احترام

دکتر سهیلا فرازمهر

برای مشاهده تصاویر و گزارش سونوگرافی این کد را اسکن کنید



