

**نام و نام خانوادگی بیمار: مهدی فخری فخرآبادی** تاریخ مراجعه: ۱۴۰۵/۰۵/۱۷  
نام پزشک معالج: سیدامیرعباس نکویی

### **سونوگرافی شکم و لگن :**

شکل ، ابعاد و اکوی پارانشیمال کبد طبیعی است.  
قطر ورید پورت ، CBD و وریدهای کبدی نرمال هستند.  
طحال با (Spleen Span = 132mm) نرمال است .  
کیسه صفرا دارای حجم و ضخامت جداری نرمال است. سنگ و اسلاژ درون آن رویت نشد.  
پانکراس ، آئورت و پارائورت طبیعی هستند.  
هر دو کلیه دارای شکل، ابعاد ، ضخامت و اکوی پارانشیمال طبیعی است.  
کلیه راست به طول 117mm و ضخامت پارانشیمال 15mm  
کلیه چپ به طول 119mm و ضخامت پارانشیمال 18mm  
تصویر سنگ/هیدرونفروز / توده فضاگیر در کلیه ها دیده نشد.  
مثانه دارای ضخامت جداری نرمال و عاری از سنگ و توده است.  
پروستات به حجم 18cc (نرمال) و حاوی کلسیفیکاسیون peri urethral می باشد.  
در حفره شکم و لگن مایع آزاد رویت نشد.



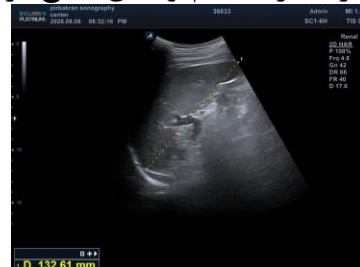

**با احترام**  
**دکتر سهیلا فرازمهر**



برای مشاهده تصاویر و گزارش سونوگرافی این کد را اسکن کنید