

نام و نام خانوادگی بیمار: زهرا محمدی تاریخ مراجعه: ۱۴۰۵/۰۵/۲۰
نام پزشک معالج: یزدان بختیاری

سونوگرافی شکم و لگن :

شکل ، ابعاد کبد طبیعی است.
اکوی پارانشیمال کبد افزایش یافته معادل **Fatty liver grade 0-I** می باشد.
قطر ورید پورت ، CBD و وریدهای کبدی نرمال هستند.
طحال با (Spleen Span =117mm) نرمال است .
کیسه صفرا دارای حجم و ضخامت جداری نرمال است. سنگ و اسلاژ درون آن رویت نشد.
پانکراس ، آئورت و پاراآئورت طبیعی هستند.
هر دو کلیه دارای شکل، ابعاد ، ضخامت و اکوی پارانشیمال طبیعی است.
کلیه راست به طول 101mm و ضخامت پارانشیمال 16mm
کلیه چپ به طول 106mm و ضخامت پارانشیمال 13mm
تصویر سنگ / هیدرونفروز / توده فضاگیر در کلیه ها دیده نشد.
مثانه دارای ضخامت جداری نرمال و عاری از سنگ و توده است.
رحم دارای شکل و ابعاد نرمال (81*36mm) است. اکوپترن میومتر طبیعی است.
ضخامت مخاط اندومتر نرمال (8mm) است.
تخمندانها دارای حجم و اکوی پارانشیمال نرمال می باشد.
تخمندان راست به ابعاد: 30*16mm و حاوی تعدادی فولیکول به حداکثر دیامتر 12mm می باشد.
تخمندان چپ به ابعاد: 25*17mm
ضایعه solid یا cystic در آدنکسها رویت نشد.
در حفره شکم و لگن مایع آزاد رویت نشد.



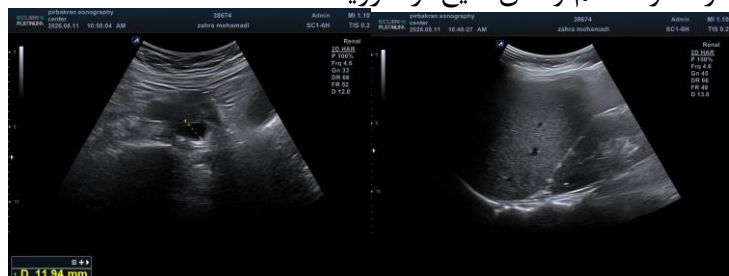

با احترام

دکتر سهیلا فرازمهر

برای مشاهده تصاویر و گزارش سونوگرافی این کد را اسکن کنید



