

نام و نام خانوادگی بیمار: زهرا محمدی تاریخ مراجعه: ۱۴۰۵/۰۵/۲۰
نام پزشک معالج: یزدان بختیاری

سونوگرافی پستان و آگزیلاری دو طرف:

خانم 38 ساله و بدون سابقه فامیلی در کانسر پستان و جهت follow up مراجعه نموده اند .
نیپل، بافت زیر جلدی و چربی زیر پوست طبیعی است.
اکوپترن پستان ها Heterogeneous Fibroglandular می باشد.
لوبولاسیون نرمال چربی و مسیر لیگامانهای کوپر به صورت نرمال دیده می شود.
Prominency نسج فیبرو گلاندولار و داکتالکتازی خفیف با ارجحیت نواحی رتروارئولار به همراه
تعدادی کیست بعضا واجد سپتا داخلی و ذرات اکوژن رویت شد که مطرح کننده Fibro cystic
Changes می باشد. دیامتر بزرگترین کیست در برست راست 6mm در ساعت 8 mid zone و در
برست چپ 10*19mm در ساعت 1 mid zone می باشد.
لنف نود های دارای ناف اکوژن (نمای نرمال) با ضخامت کورتکس کمتر از 3mm در آگزیلاری دو
سمت رویت می شود.

BIRADS= II

Recommendation: routine screening



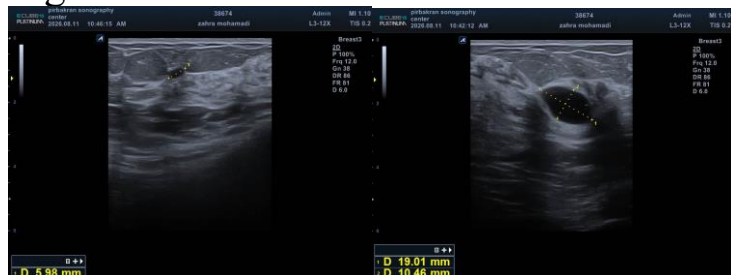

با احترام

دکتر سهیلا فرازمهر

برای مشاهده تصاویر و گزارش سونوگرافی این کد را اسکن کنید

