

تاریخ مراجعه: ۱۴۰۵/۰۵/۲۰

نام و نام خانوادگی بیمار: هاجر رحمانی

نام پزشک معالج: داوود آقایی

سونوگرافی تیروئید و نسج نرم گردن:

اکوی پارانشیمال هر دو لوب تیروئید هتروژن میباشد.

لوب راست به ابعاد: $17 \times 6 \times 10 \text{ mm}$ و حجم 0.6 cc (کاهش یافته ثانویه به جراحی قبلی)

لوب چپ به ابعاد: $26 \times 12 \times 10 \text{ mm}$ و حجم 1.6 cc

ضخامت ایسموس 9 mm است.

توده فضاگیر دیده نشد.

لنفادنوپاتی گردنی مشاهده نشد.



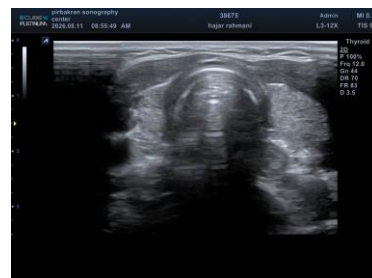

با احترام

دکتر سهیلا فرازمهر

برای مشاهده تصاویر و گزارش سونوگرافی این کد را اسکن کنید



