

تاریخ مراجعه: ۱۴۰۵/۰۵/۲۰

نام و نام خانوادگی بیمار: ساجده رحمانی سهر فروزانی

نام پزشک معالج: مینا احمدی

سونوگرافی شکم و لگن :

شکل ، ابعاد و اکوی پارانشیمال کبد طبیعی است.
قطر ورید پورت ، CBD و وریدهای کبدی نرمال هستند.
طحال با (Spleen Span =100mm) نرمال است .
کیسه صفرا دارای حجم و ضخامت جداری نرمال است. سنگ و اسلاژ درون آن رویت نشد.
پانکراس ، آئورت و پارائورت طبیعی هستند.
هر دو کلیه دارای شکل، ابعاد ، ضخامت و اکوی پارانشیمال طبیعی است.
کلیه راست به طول 112mm و ضخامت پارانشیمال 14mm
کلیه چپ به طول 105mm و ضخامت پارانشیمال 17mm
تصویر سنگ / هیدرونفروز / توده فضاگیر در کلیه ها دیده نشد.
مثانه دارای ضخامت جداری نرمال و عاری از سنگ و توده است.
رحم دارای شکل و ابعاد نرمال (77*35mm) است. اکوپترن میومتر طبیعی است.
ضخامت مخاط اندومتر نرمال (7mm) است.
تخمدها دارای حجم و اکوی پارانشیمال نرمال می باشد.
تخمدها راست به ابعاد: 39*27mm و حاوی تعدادی فولیکول به حداکثر دیامتر 27mm میباشد.
تخمدها چپ به ابعاد: 30*23mm و حاوی تعدادی فولیکول به حداکثر دیامتر 14mm میباشد.
ضایعه solid یا cystic در آدنکسها رویت نشد.
در حفره شکم و لگن مایع آزاد رویت نشد.



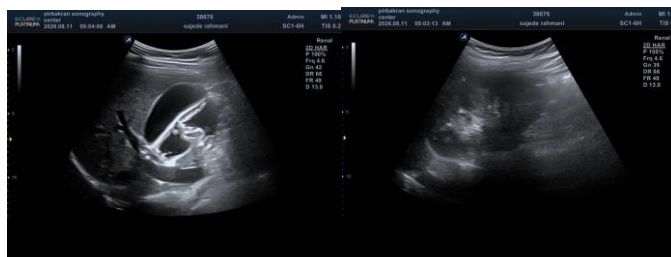

با احترام

دکتر سهیلا فرازمهر

برای مشاهده تصاویر و گزارش سونوگرافی این کد را اسکن کنید

