نام و نام خانوادگی بیمار: سعید رحمانی سهر فروزانی تاریخ مراجعه: ۱۴۰۵/۰۵/۲۰
نام پزشک معالج: مینا احمدی

سونوگرافی شکم و لگن :

شکل ، ابعاد کبد طبیعی است.
اکوی پارانشیمال کبد افزایش یافته معادل **Fatty liver grade I-II** می باشد.
قطر ورید پورت ، CBD و وریدهای کبدی نرمال هستند.
طحال با (Spleen Span = 110mm) نرمال است .
کیسه صفرا دارای حجم و ضخامت جداری نرمال است. سنگ و اسلاژ درون آن رویت نشد.
پانکراس ، آئورت و پاراآئورت طبیعی هستند.
هر دو کلیه دارای شکل، ابعاد ، ضخامت و اکوی پارانشیمال طبیعی است.
کلیه راست به طول 124mm و ضخامت پارانشیمال 20mm
کلیه چپ به طول 118mm و ضخامت پارانشیمال 16mm
هیدرونفروز / توده فضاگیر در کلیه ها دیده نشد.
Microlithiasis به دیامتر 3mm درحد فاصل کالیس میانی تحتانی کلیه راست رویت شد.
مثانه دارای ضخامت جداری نرمال و عاری از سنگ و توده است.
پروستات به حجم 23cc (نرمال) رویت شد.
در حفره شکم و لگن مایع آزاد رویت نشد.



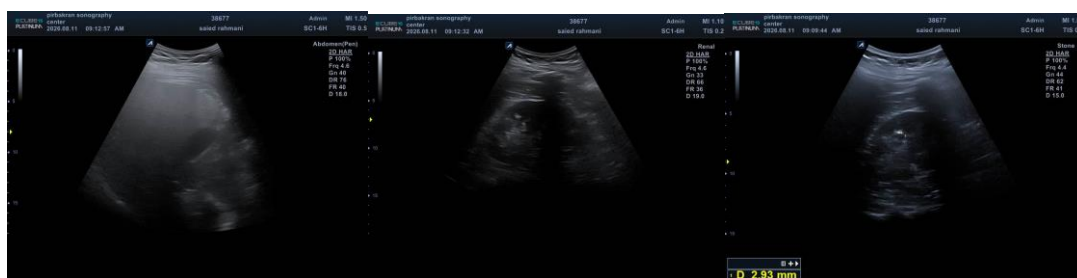

با احترام

دکتر سهیلا فرازمهر



برای مشاهده تصاویر و گزارش سونوگرافی این کد را اسکن کنید