

نام و نام خانوادگی بیمار: الهام توکلی دارگانی تاریخ مراجعه: ۱۴۰۵/۰۵/۲۰
نام پزشک معالج: محاربه رهبری

سونوگرافی رحم و ضنائم (TVS):

رحم نمای retro verted-retro flexed دارای ابعاد نرمال (77*47mm) است.

اکوپترن میومتر نرمال می باشد.

ضخامت مخاط اندومتر (8mm) است. (روز 14 سیکل قاعدگی)

تعدادی کیست نابوتین درون سرویکس به حداکثر دیامتر 10mm رویت شد.

تخمندانها دارای حجم و اکوی پارانشیمال نرمال می باشد.

تخمندان راست به ابعاد: 18mm*24 و حاوی تعدادی فولیکول به حداکثر دیامتر 17mm میباشد.

تخمندان چپ به ابعاد: 12mm*22 و حاوی تعدادی فولیکول به حداکثر دیامتر 11mm میباشد.

ضایعه solid یا cystic در آدنکسها رویت نشد.

در posterior cull de sac مایع آزاد کم دیده شد.



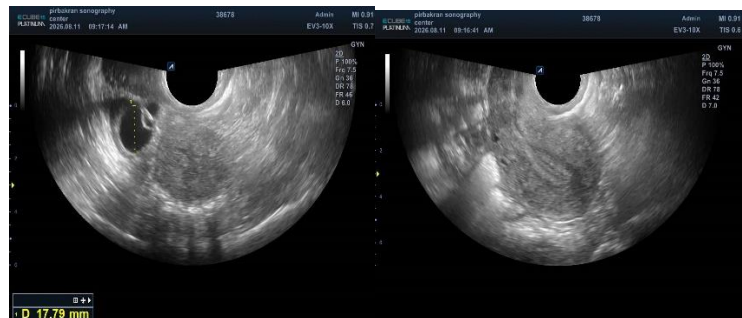

با احترام

دکتر سهیلا فرازمهر

برای مشاهده تصاویر و گزارش سونوگرافی این کد را اسکن کنید

