

نام و نام خانوادگی بیمار: زهرا الیاسی علیشاهدانی تاریخ مراجعه: ۱۴۰۵/۰۵/۲۰
نام پزشک معالج: امید شیرزاده

سونوگرافی پستان و آگزیلاری دو طرف:

خانم 39 ساله و بدون سابقه فامیلی در کانسر پستان و جهت چکاپ مراجعه نموده اند.

نیپل، بافت زیر جلدی و چربی زیر پوست طبیعی است.

اکوپترن پستان ها Heterogeneous Fibroglandular می باشد.

لوبولاسیون نرمال چربی و مسیر لیگامانهای کوپر به صورت نرمال دیده می شود.

Prominency نسج فیبرو گلاتدولار به همراه داکتالکتازی خفیف با ارجحیت نواحی رتروارئولار رویت شد که مطرح کننده **Fibro cystic Changes** می باشد.

منطبق بر محل تورم در ساعت 8-10 **near zone** برست چپ تصویر داکت های دیلاته همراه با ذرات اکوژن داخلی تا دیامتر 4mm فاقد فلوی عروقی واضح همراه با بافت فیبروگلاتدولار اکوژن در اطراف آنها مشاهده شد. که میتواند در زمینه مواردی چون ماستیت باشد. بررسی تکمیلی با **mammography** جهت ارزیابی کلسیفیکاسیون بدخیم/مشکوک و F/U کوتاه مدت بعد از درمان (2 هفته بعد) توصیه میشود.

تصویر کیست واجد ذرات اکوژن داخلی به دیامتر 5.5mm در ساعت 9 **near zone** برست راست رویت شد.

لنف نود های دارای ناف اکوژن (نمای نرمال) با ضخامت کورتکس کمتر از 3mm در آگزیلاری دو سمت رویت می شود.

BIRADS= 0

Recommendation: mammography



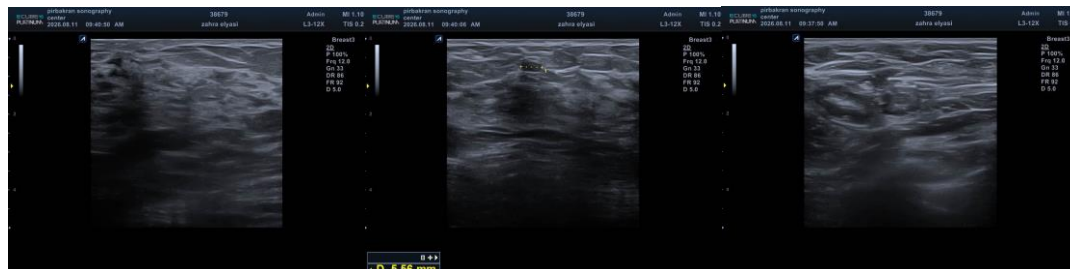

با احترام

دکتر سهیلا فرازمهر

برای مشاهده تصاویر و گزارش سونوگرافی این کد را اسکن کنید

