

نام و نام خانوادگی بیمار: زینت قاسمی دارافشانی

نام پزشک معالج: مزده عسکری

تاریخ مراجعه: ۱۴۰۵/۰۵/۲۰

سونوگرافی پستان و آگزیلاری دو طرف :

خانم 61 ساله و بدون سابقه فامیلی در کانسر پستان و جهت follow up مراجعه نموده اند .

نیپل، بافت زیر جلدی و چربی زیر پوست طبیعی است.

اکوپترن پستان ها Heterogeneous Fibroglandular می باشد.

لوبولاسیون نرمال چربی و مسیر لیگامانهای کوپر به صورت نرمال دیده می شود.

تصویر تعدادی کیست به صورت پراکنده بعضا واجد سپتای داخلی در هر دو برست به حداکثر دیامتر 7mm در ساعت near

zone 3 برست چپ و به حداکثر دیامتر 4.5mm در ساعت mid zone 4 برست راست رویت شد.

منطبق بر ساعت 8 mid zone برست راست تصویر ضایعه هایپو اکو irregular با حاشیه لبوله و به صورت non parallel به ابعاد

8.5*8mm مشاهده شد، مواردی چون complicated cyst در تشخیص افتراقی قرار دارد با توجه به نمای ضایعه فوق

CNB توصیه میشود. (B=4a)

ضایعه مشابه به صورت parallel به ابعاد 13*5mm در ساعت 10 near zone برست راست مشاهده شد. (B=3)

لنف نود های دارای ناف اکوژن (نمای نرمال) با ضخامت کورتکس کمتر از 3mm در آگزیلاری دو سمت رویت می شود.

BIRADS= 4a

Recommendation: CNB



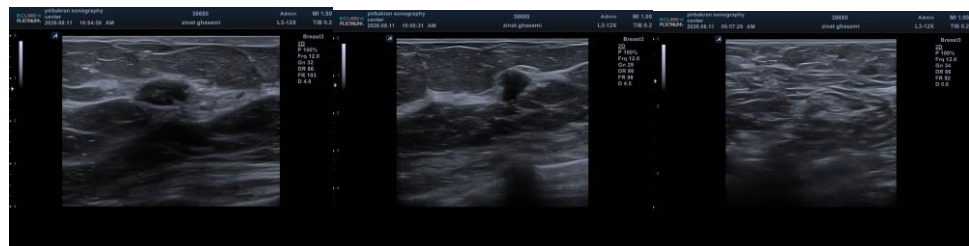

با احترام

دکتر سهیلا فرازمهر

برای مشاهده تصاویر و گزارش سونوگرافی این کد را اسکن کنید

