

نام و نام خانوادگی بیمار: ناهید مرادیان تاریخ مراجعه: ۱۴۰۵/۰۵/۲۰
نام پزشک معالج: آرمان مالکی پوراصفهانی

سونوگرافی شکم و لگن :

جابه جایی کبد به خط وسط مشهود است.
شکل ، ابعاد و اکوی پارانشیمال کبد طبیعی است.
قطر ورید پورت ، CBD و وریدهای کبدی نرمال هستند.
طحال با (Spleen Span =154mm) بزرگتر از نرمال است .
کیسه صفرا دارای حجم و ضخامت جداری نرمال است. سنگ و اسلاژ درون آن رویت نشد.
پانکراس ، آئورت و پارآئورت طبیعی هستند.
هر دو کلیه دارای شکل، ابعاد ، ضخامت و اکوی پارانشیمال طبیعی است.
کلیه راست به طول 112mm و ضخامت پارانشیمال 14mm
کلیه چپ به طول 115mm و ضخامت پارانشیمال 15mm
تصویر سنگ / هیدرونفروز / توده فضاگیر در کلیه ها دیده نشد.
مثانه دارای ضخامت جداری نرمال و عاری از سنگ و توده است.
رحم دارای شکل و ابعاد (94*50mm) مختصر بزرگتر از نرمال است. اکوپترن میومتر طبیعی است.
ضخامت مخاط اندومتر نرمال (5mm) است.
IUD درون حفره اندومتر و فاصله تا فوندوس 20mm میباشد. (محل نرمال)
تخمندان دارای حجم و اکوی پارانشیمال نرمال می باشد.
تخمندان راست به ابعاد: 32*16mm
تخمندان چپ به ابعاد: 37*20mm
ضایعه solid یا cystic در آدنکسها رویت نشد.
در حفره شکم و لگن مایع آزاد رویت نشد.



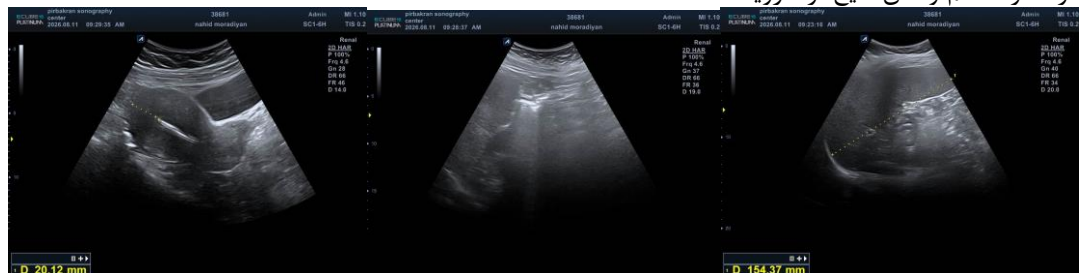

با احترام

دکتر سهیلا فرازمهر

برای مشاهده تصاویر و گزارش سونوگرافی این کد را اسکن کنید

