

نام و نام خانوادگی بیمار: لیلی عربزاده تاریخ مراجعه: ۱۴۰۵/۰۵/۲۰

نام پزشک معالج: لیلا مهدوی

سونوگرافی بارداری:

A single alive fetus is seen in the uterine cavity.

Presentation: Cephalic

Placenta: Fundal /Posterior

AF: OK (AFI = 110 mm)

FHR: OK (144 bpm)

BPD: 46 mm = 20 w +0 d

HC: 173 mm = 19 w +6 d

AC: 149 mm = 20 w +1 d

FL: 28 mm = 18 w +6 d

AUA: 19 W +5 D

Sex: Female

EDD: 2026/12/31

Estimated fetal weight: 304 gr +/-45



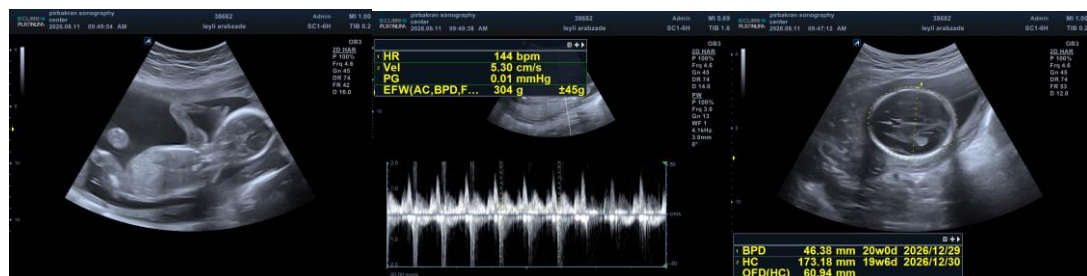

با احترام

دکتر سهیلا فرازمهر



برای مشاهده تصاویر و گزارش سونوگرافی این کد را اسکن کنید