

نام و نام خانوادگی بیمار: محترم جعفری رارائی تاریخ مراجعه: ۱۴۰۵/۰۵/۲۰
نام پزشک معالج: منیا هاشمی

سونوگرافی شکم و لگن :

شکل ، ابعاد کبد طبیعی است.
اکوی پارانشیمال کبد افزایش یافته معادل Fatty liver grade I می باشد.
قطر ورید پورت ، CBD و وریدهای کبدی نرمال هستند.
طحال با (Spleen Span =95 mm) نرمال است .
کیسه صفرا سمی کانترکته میباشد، در حد قابل بررسی سنگ و اسلاژ درون آن رویت نشد.
پانکراس ، آئورت و پارآئورت طبیعی هستند.
هر دو کلیه دارای شکل، ابعاد ، ضخامت و اکوی پارانشیمال طبیعی است.
کلیه راست به طول 108mm و ضخامت پارانشیمال 11mm
کلیه چپ به طول 94mm و ضخامت پارانشیمال 11mm
تصویر سنگ در کلیه ها دیده نشد.
تصویر تعدادی کیست کورتیکال و پاراپلوئیک ساده به صورت پراکنده به حداکثر دیامتر 25mm در کلیه چپ رویت شد.
هیدرونفروز خفیف کلیه راست رویت شد.
مثانه دارای ضخامت جداری نرمال و عاری از سنگ و توده است.
رحم و تخمدان ها با نمای Atrophic متناسب با سن مشاهده گردید.
ضایعه solid یا cystic در آدنکسها رویت نشد.
در حفره شکم و لگن مایع آزاد رویت نشد.



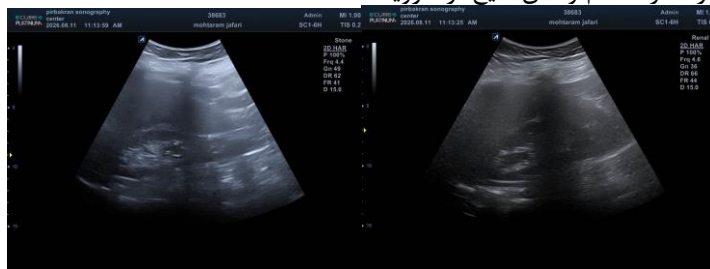

با احترام

دکتر سهیلا فرازمهر

برای مشاهده تصاویر و گزارش سونوگرافی این کد را اسکن کنید

