

نام و نام خانوادگی بیمار: فاطمه خرمی تاریخ مراجعه: ۱۴۰۵/۰۵/۲۰
نام پزشک معالج: امیرحسین خردمند

سونوگرافی رحم و ضنائم (TVS):

رحم دارای ابعاد نرمال ($72 \times 33 \text{ mm}$) است.

اکوپترن میومتر نرمال می باشد.

تصویر میوم اینترامورال به دیامتر 9 mm در جدار قدامی رحم رویت شد. $\text{FIGO}=4$
ضخامت مخاط اندومتر (13 mm) است.

تخمدانها دارای حجم و اکوی پارانشیمال نرمال می باشد.

تخمدان راست به ابعاد: $40 \times 23 \text{ mm}$ و حاوی تعدادی فولیکول به حداکثر دیامتر 15 mm میباشد.

تصویر ضایعه بیضوی اکوژن به دیامتر 15 mm مشاهده شد، که در درجه اول مطرح کننده کیست درموئید میباشد. سونوگرافی F/U توصیه میشود.

تخمدان چپ به ابعاد: $28 \times 21 \text{ mm}$

در مجاورت تخمدان چپ تصویر کیست ساده به دیامتر 15 mm رویت شد، که مطرح کننده کیست پارااورارین میباشد.

در posterior cull de sac مایع آزاد کم دیده شد.



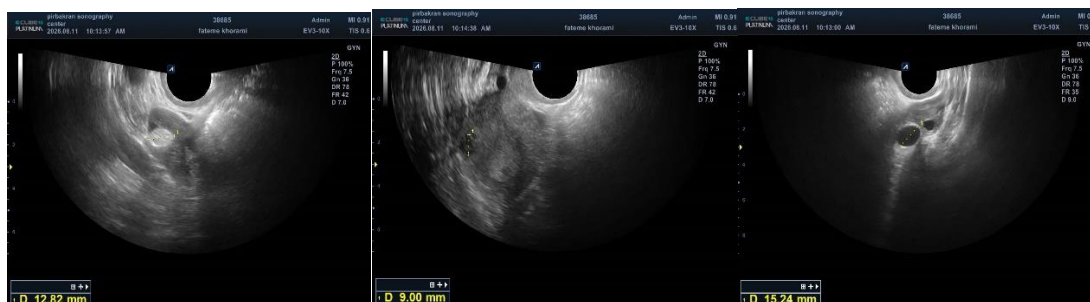

با احترام

دکتر سهیلا فرازمهر

برای مشاهده تصاویر و گزارش سونوگرافی این کد را اسکن کنید

