

نام و نام خانوادگی بیمار: ذبیح اله قاسمی تاریخ مراجعه: ۱۴۰۵/۰۵/۲۰
نام پزشک معالج: غلامحسین شمسی

سونوگرافی کلیه ها و مجاری ادراری:

هر دو کلیه دارای شکل، ابعاد، ضخامت و اکوی پارانشیمال طبیعی است.
کلیه راست به طول 101mm و ضخامت پارانشیمال 12mm
کلیه چپ به طول 115mm و ضخامت پارانشیمال 17mm
تصویر سنگ / هیدرونفروز / توده فضاگیر در کلیه ها دیده نشد.
مثانه دارای ضخامت جداری نرمال و فاقد سنگ و توده فضاگیر میباشد.



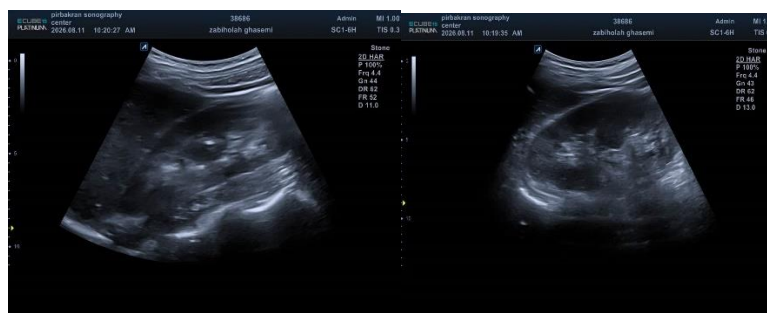

با احترام

دکتر سهیلا فرازمهر

برای مشاهده تصاویر و گزارش سونوگرافی این کد را اسکن کنید

