

نام و نام خانوادگی بیمار: میلاد آقائی
نام پزشک معالج: مرتضی لطفی
تاریخ مراجعه: ۱۴۰۵/۰۵/۲۰

سونوگرافی شکم و لگن :

شکل ، ابعاد و اکوی پارانشیمال کبد طبیعی است.
 قطر ورید پورت ، CBD و وریدهای کبدی نرمال هستند.
 طحال با (Spleen Span =90mm) نرمال است .
 کیسه صفرا دارای حجم و ضخامت جداری نرمال است. سنگ و اسلاژ درون آن رویت نشد.
 پانکراس ، آئورت و پارائورت طبیعی هستند.
 هر دو کلیه دارای شکل، ابعاد ، ضخامت و اکوی پارانشیمال طبیعی است.
 کلیه راست به طول 100mm و ضخامت پارانشیمال 12mm
 کلیه چپ به طول 105mm و ضخامت پارانشیمال 14mm
 تصویر سنگ/هیدرونفروز / توده فضاگیر در کلیه ها دیده نشد.
 مثانه دارای ضخامت جداری نرمال و عاری از سنگ و توده است.
 پروستات به حجم 19cc (نرمال) رویت شد.
 در حفره شکم و لگن مایع آزاد رویت نشد.



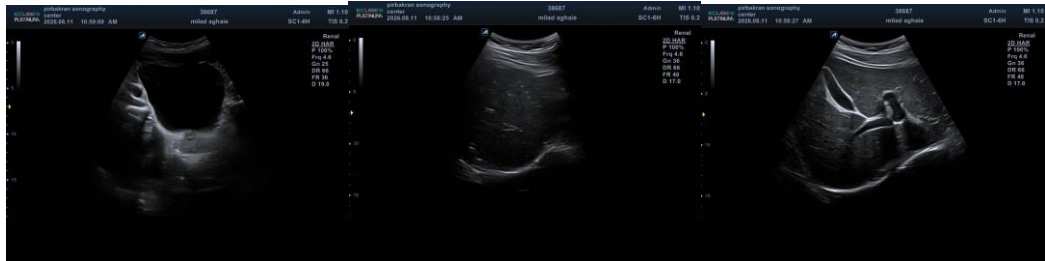

با احترام

دکتر سهیلا فرازمهر



برای مشاهده تصاویر و گزارش سونوگرافی این کد را اسکن کنید