

نام و نام خانوادگی بیمار: زینب رجائی دارافشانی

نام پزشک معالج: مرتضی لطفی

تاریخ مراجعه: ۱۴۰۵/۰۵/۲۰

### سونوگرافی شکم و لگن :

شکل ، ابعاد و اکوی پارانشیمال کبد طبیعی است.  
قطر ورید پورت ، CBD و وریدهای کبدی نرمال هستند.  
طحال با (Spleen Span =105mm) نرمال است .  
کیسه صفرا دارای حجم و ضخامت جداری نرمال است. سنگ و اسلاژ درون آن رویت نشد.  
پانکراس ، آئورت و پارائورت طبیعی هستند.  
هر دو کلیه دارای شکل، ابعاد ، ضخامت و اکوی پارانشیمال طبیعی است.  
کلیه راست به طول 100mm و ضخامت پارانشیمال 12mm  
کلیه چپ به طول 110mm و ضخامت پارانشیمال 12mm  
تصویر سنگ / هیدرونفروز / توده فضاگیر در کلیه ها دیده نشد.  
مثانه دارای ضخامت جداری نرمال و عاری از سنگ و توده است.  
رحم دارای شکل و ابعاد نرمال (85\*31mm) است. اکوپترن میومتر طبیعی است.  
ضخامت مخاط اندومتر (9mm) است.  
تخمدها دارای حجم و اکوی پارانشیمال نرمال می باشد.  
تخمدها راست به ابعاد: 33\*18mm  
تخمدها چپ به ابعاد: 37\*22mm  
ضایعه solid یا cystic در آدنکسها رویت نشد.  
در حفره لگن مایع آزاد کم رویت شد.



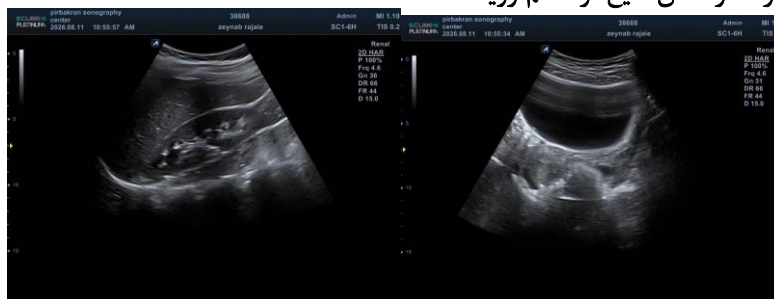

با احترام

دکتر سهیلا فرازمهر

برای مشاهده تصاویر و گزارش سونوگرافی این کد را اسکن کنید

