

نام و نام خانوادگی بیمار: **فائزه ابراهیمی** تاریخ مراجعه: **۱۴۰۵/۰۵/۲۰**
نام پزشک معالج: **شهرزاد شعبانی نیا**

سونوگرافی رحم و ضنائم (TVS):

رحم نمای retro flexed دارای ابعاد نرمال (85*45mm) است.

اکوپترن میومتر نرمال می باشد.

ضخامت مخاط اندومتر (6mm) است.

تعدادی کیست نابوتین درون سرویکس به حداکثر دیامتر 7mm رویت شد.

تخمدها دارای حجم و اکوی پارانشیمال نرمال می باشد.

تخمدها راست به ابعاد : 30*19mm

تخمدها چپ به ابعاد : 31*21mm

ضایعه solid یا cystic در آدنکسها رویت نشد.

در posterior cull de sac مایع آزاد کم دیده شد.



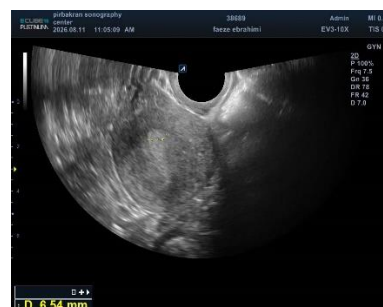

با احترام

دکتر سهیلا فرازمهر

برای مشاهده تصاویر و گزارش سونوگرافی این کد را اسکن کنید

