

نام و نام خانوادگی بیمار: ملیحه بکرانی بالانی تاریخ مراجعه: ۱۴۰۵/۰۵/۲۰
نام پزشک معالج: داوود آقایی

سونوگرافی رحم و ضمایم (TVS):

رحم دارای ابعاد (148*50mm) بزرگتر از نرمال است.

اکوپترن میومتر نرمال می باشد.

منطبق بر جدار خلفی رحم تصویر میوم ترانس مورال به ابعاد 123*75mm رویت شد. FIGO=2-5

ضخامت مخاط اندومتر (4mm) است.

تخمندانها دارای نمای atrophic می باشد.

ضایعه solid یا cystic در آدنکسها رویت نشد.

در posterior cull de sac مایع آزاد دیده نشد.



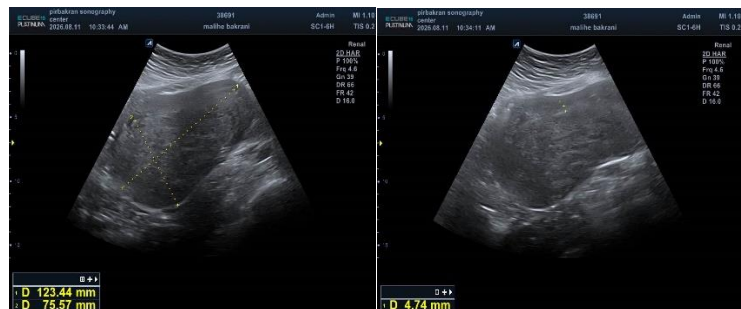

با احترام

دکتر سهیلا فرازمهر

برای مشاهده تصاویر و گزارش سونوگرافی این کد را اسکن کنید

