

نام و نام خانوادگی بیمار: حسین محمدی تاریخ مراجعه: ۱۴۰۵/۰۵/۲۰
نام پزشک معالج: مریم صدوقی

سونوگرافی مفاصل هیپ دو طرفه نوزاد :

زوایای اندازه گیری شده به شرح زیر است :

Right	Left	
Alpha: 60 °	Alpha: 67 °	normal
Beta: 59°	Beta: 39 °	normal
Type: 1b	Type: 1a	

Bony Roof در دو طرف Adequate میباشد و Bony Rim بلانت میباشد.
Femora Head Coverage مناسب میباشد.



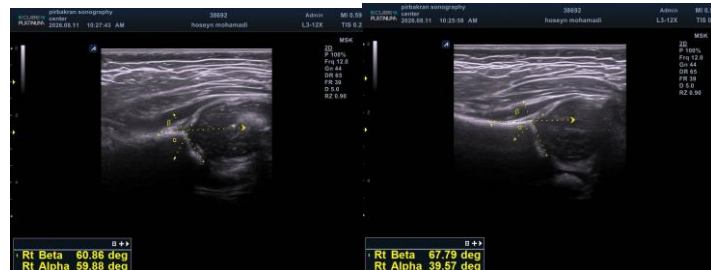

با احترام
دکتر سهیلا فرازمهر



برای مشاهده تصاویر و گزارش سونوگرافی این کد را اسکن کنید