

نام و نام خانوادگی بیمار: حدیث اسدی سمسانی تاریخ مراجعه: ۱۴۰۵/۰۵/۲۰
نام پزشک معالج: محمدجواد الهی

سونوگرافی کلیه ها و مجاری ادراری:

هر دو کلیه دارای شکل، ابعاد، ضخامت و اکوی پارانشیمال طبیعی است.

کلیه راست به طول 102mm و ضخامت پارانشیمال 12mm

کلیه چپ به طول 100mm و ضخامت پارانشیمال 16mm

توده فضاگیر در کلیه ها دیده نشد.

هیدروپیوروترونفروز خفیف کلیه راست رویت شد. (ثانویه به سنگ به دیامتر تقریبی 4.5mm در

انتهای حالب راست به فاصله 8mm از مثانه رویت شد)

مثانه دارای ضخامت جداری نرمال و فاقد سنگ و توده فضاگیر میباشد.



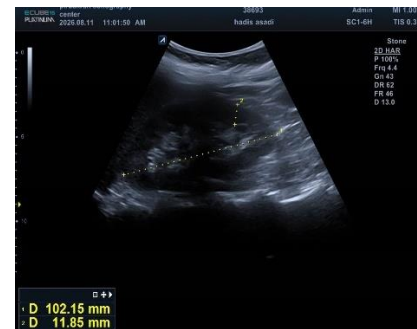

با احترام

دکتر سهیلا فرازمهر

برای مشاهده تصاویر و گزارش سونوگرافی این کد را اسکن کنید



