

**نام و نام خانوادگی بیمار: اعظم کریمی یزدآبادی** تاریخ مراجعه: ۱۴۰۵/۰۵/۲۰  
نام پزشک معالج: فروزان شب انکیز

### **سونوگرافی رحم و ضمائم:**

رحم دارای ابعاد (92\*34mm) مختصر بزرگتر از نرمال است.

اکوپترن میومتر نرمال می باشد.

ضخامت مخاط اندومتر (12mm) است.

تعدادی کیست نابوتین درون سرویکس به حداکثر دیامتر 13mm رویت شد.

تخمدانها دارای حجم و اکوی پارانشیمال نرمال می باشد.

تخمدان راست به ابعاد : 31\*20mm و حاوی تعدادی فولیکول به حداکثر دیامتر 13mm میباشد.

تخمدان چپ به ابعاد : 31\*21mm و حاوی تعدادی فولیکول به حداکثر دیامتر 10mm میباشد.

ضایعه solid یا cystic در آدنکسها رویت نشد.

در posterior cul de sac مایع آزاد دیده نشد.



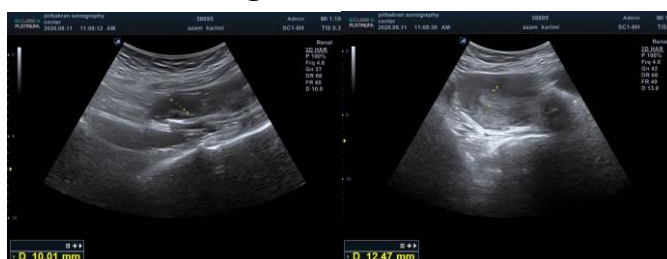

**با احترام**

**دکتر سهیلا فراز مهر**

برای مشاهده تصاویر و گزارش سونوگرافی این کد را اسکن کنید

