نام و نام خانوادگی بیمار: علی اسماعیلی احمدآبادی تاریخ مراجعه: ۱۴۰۵/۰۵/۲۰
نام پزشک معالج: حبیب اله حسینی

سونوگرافی کلیه ها و مجاری ادراری:

هر دو کلیه دارای شکل، ابعاد، ضخامت و اکوی پارانشیمال طبیعی است.
کلیه راست به طول 110mm و ضخامت پارانشیمال 14mm
کلیه چپ به طول 117mm و ضخامت پارانشیمال 14mm
تصویر سنگ / هیدرونفروز / توده فضاگیر در کلیه ها دیده نشد.
مثانه دارای ضخامت جداری نرمال و فاقد سنگ و توده فضاگیر میباشد.



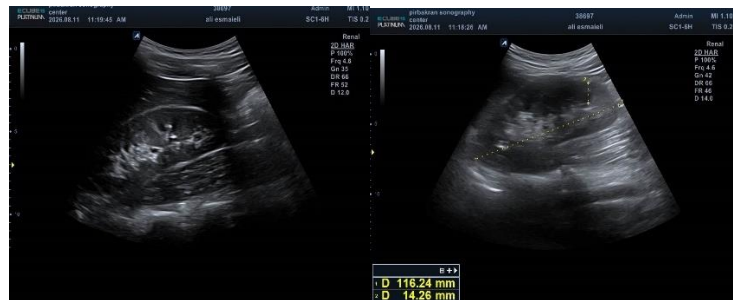

با احترام
دکتر سهیلا فرازمهر

برای مشاهده تصاویر و گزارش سونوگرافی این کد را اسکن کنید

