

نام و نام خانوادگی بیمار: راحله سعیدی  
نام پزشک معالج: همن حسینی  
تاریخ مراجعه: ۱۴۰۵/۰۵/۲۰

### سونوگرافی بارداری :

A single alive fetus is seen in the uterine cavity.

Presentation: variable

Placenta: Anterior

AF: OK (DVP = 60 mm)

FHR: OK ( 159 bpm)

BPD: 34 mm = 16 w +4 d

HC: 130 mm = 16w +4 d

AC: 111 mm = 17 w +0 d

FL: 18 mm = 15 w +4 d

AUA: 16 W +3 D

Sex: Male

EDD: 2027/01/23

Estimated fetal weight: 152 gr  $\pm$  23



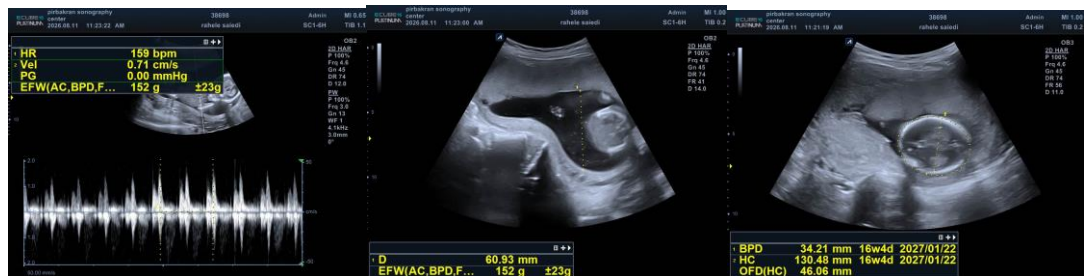

با احترام

دکتر سهیلا فرازمهر



برای مشاهده تصاویر و گزارش سونوگرافی این کد را اسکن کنید