

نام و نام خانوادگی بیمار: هاجر دینانی میر آبادی تاریخ مراجعه: ۱۴۰۵/۰۵/۲۰
نام پزشک معالج: سارا تیموری

سونوگرافی رحم و ضامئ (TVS):

رحم نمای retro verted-retro flexed دارای ابعاد نرمال (86*50mm) است.
اکوپترن میومتر هتروژن می باشد.

تصویر میوم اینترامورال ساب سروزال به دیامتر 10mm در جدار خلفی رحم رویت شد. FIGO=5
ضخامت مخاط اندومتر (8mm) است.

تعدادی کیست نابوتین درون سرویکس به حداکثر دیامتر 5mm رویت شد.
تخمندانها دارای حجم و اکوی پارانشیمال نرمال می باشد.

تخمندان راست به ابعاد: 33*27mm و حاوی تعدادی فولیکول به حداکثر دیامتر 8mm میباشد.
تخمندان چپ به ابعاد: 30*21mm و حاوی تعدادی فولیکول به حداکثر دیامتر 10mm میباشد.
ضایعه solid یا cystic در آدنکسها رویت نشد.

در posterior cull de sac مایع آزاد کم دیده شد.



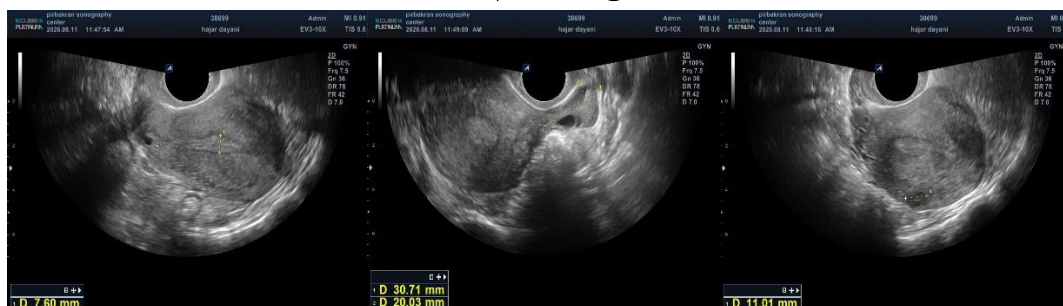

با احترام

دکتر سهیلا فرازمهر

برای مشاهده تصاویر و گزارش سونوگرافی این کد را اسکن کنید



