نام و نام خانوادگی بیمار: نفیسه صالحی تاریخ مراجعه: ۱۴۰۵/۰۵/۲۰
نام پزشک معالج: گلناز صمدی

سونوگرافی کبد و کیسه صفرا:

کبد دارای شکل ، ابعاد طبیعی است.
اکوی پارانشیمال کبد افزایش یافته معادل fatty liver grade I می باشد.
اکتازی مجاری صفراوی داخل کبدی رویت نشد.
قطر ورید پورت ، CBD و وریدهای کبدی نرمال هستند.
کیسه صفرا دارای حجم و ضخامت جداری نرمال است.
درون کیسه صفرا تصویر سنگ های فراوان به مجموع دیامتر 40mm رویت شد.



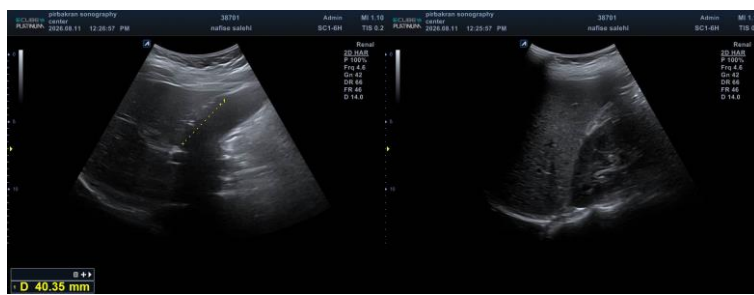

با احترام
دکتر سهیلا فرازمهر

برای مشاهده تصاویر و گزارش سونوگرافی این کد را اسکن کنید

